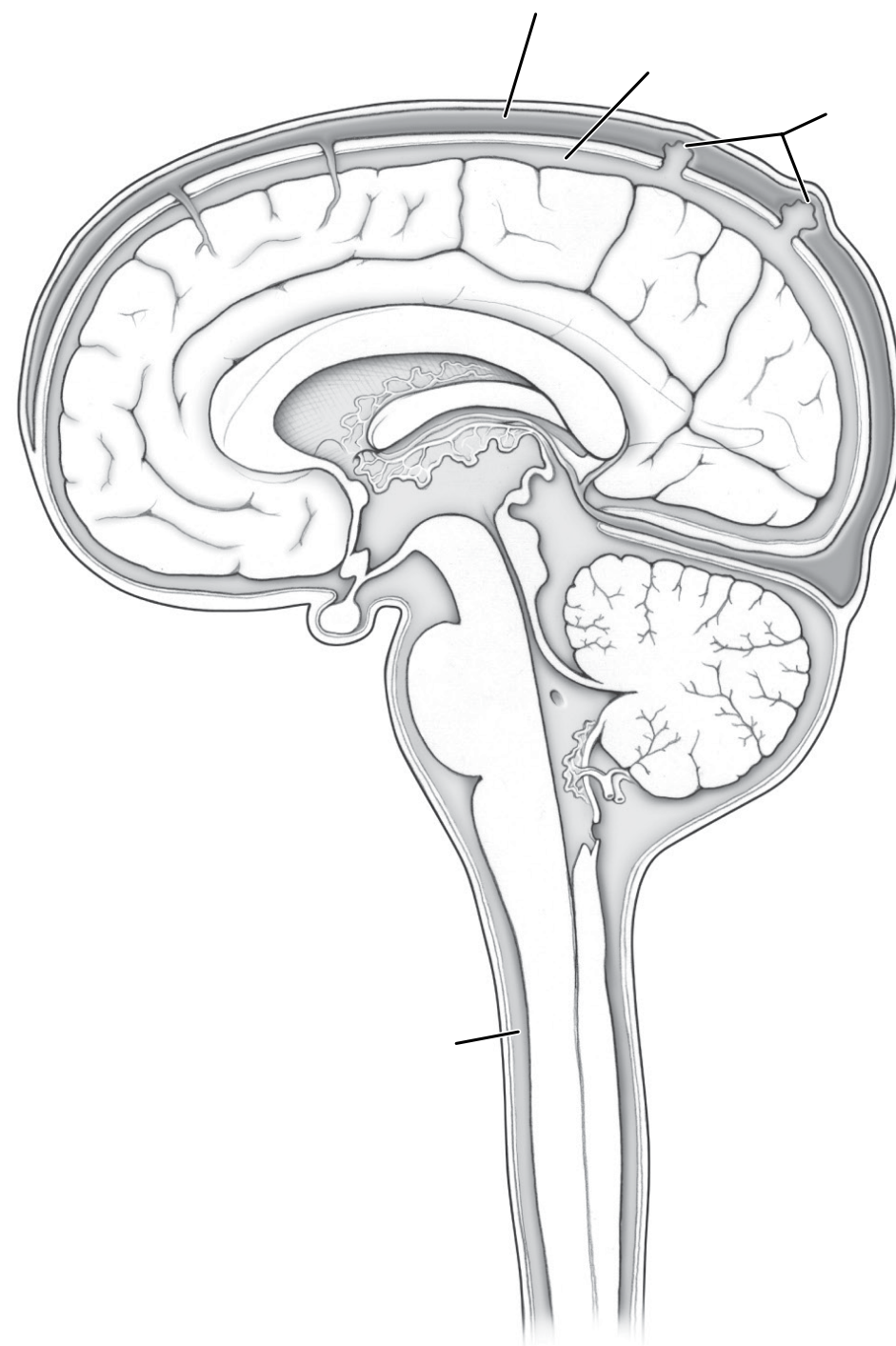
A. Widok w płaszczyźnie pośrodkowej (strzałkowej), ukazujący krążenie płynu mózgowo-rdzeniowego i przestrzeń podpajęczynówkową



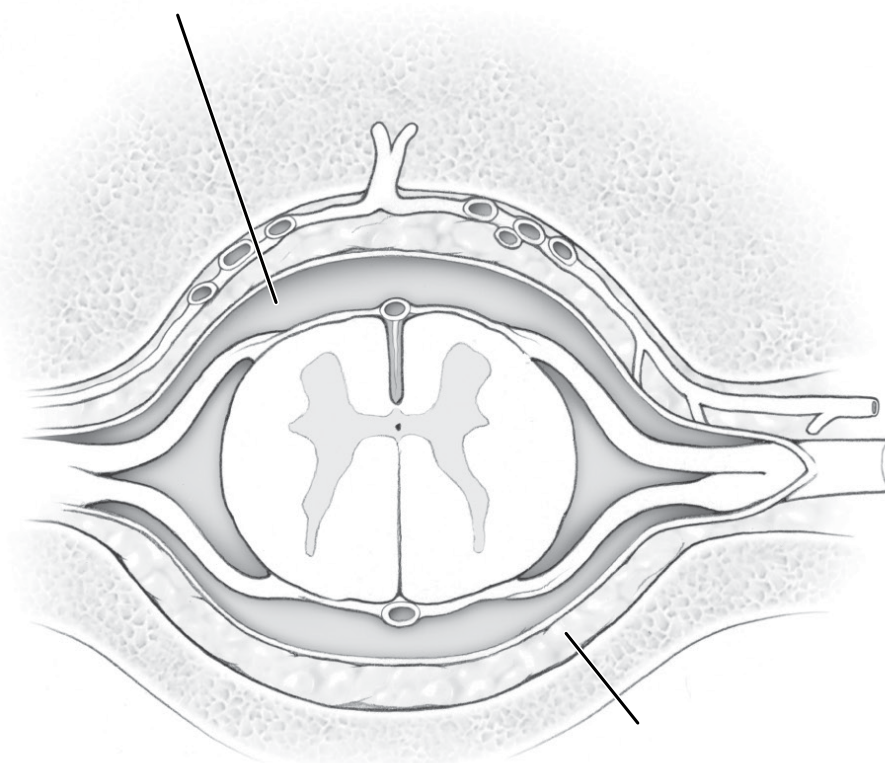

B. Przestrzeń podpajęczynówkowa, otaczająca rdzeń kręgowy (przekrój poprzeczny)



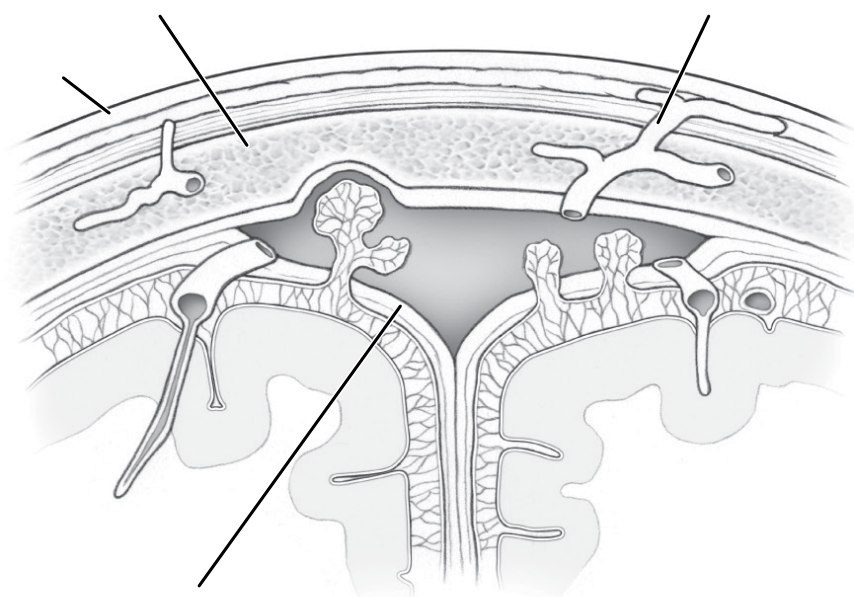

C. Ziarnistości pajęczynówki: przekrój czołowy



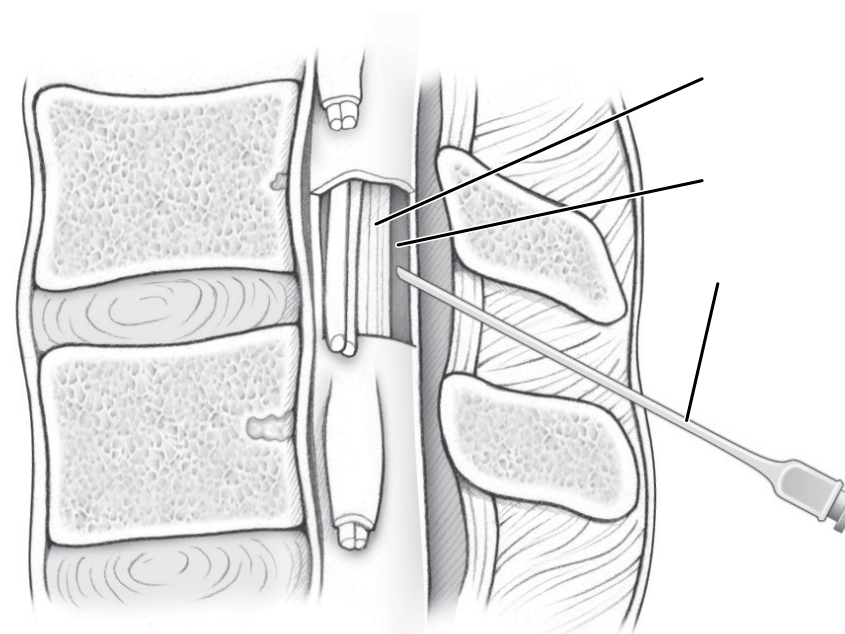

D. Nakłucie lędźwiowe



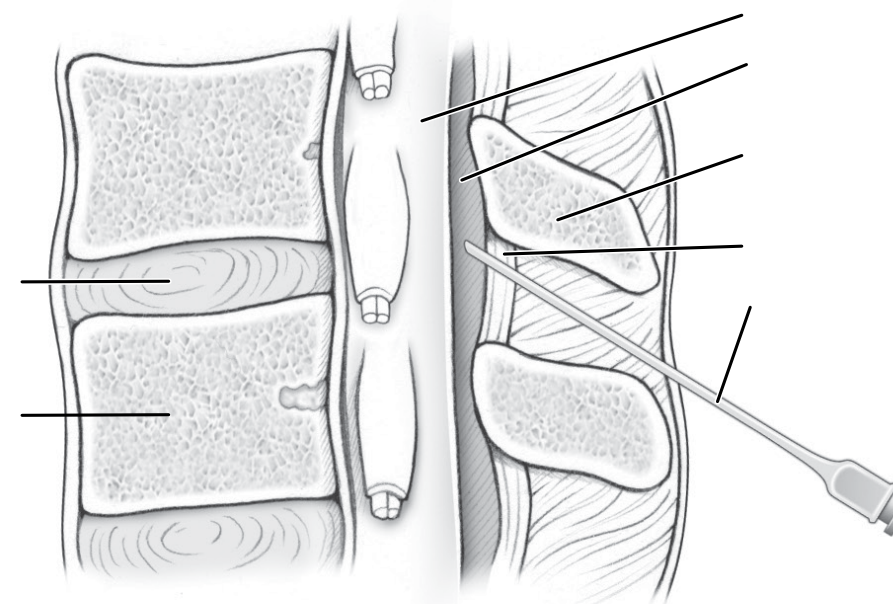

E. Znieczulenie nadtworówkowe