A. Widok z boku na komory mózgu



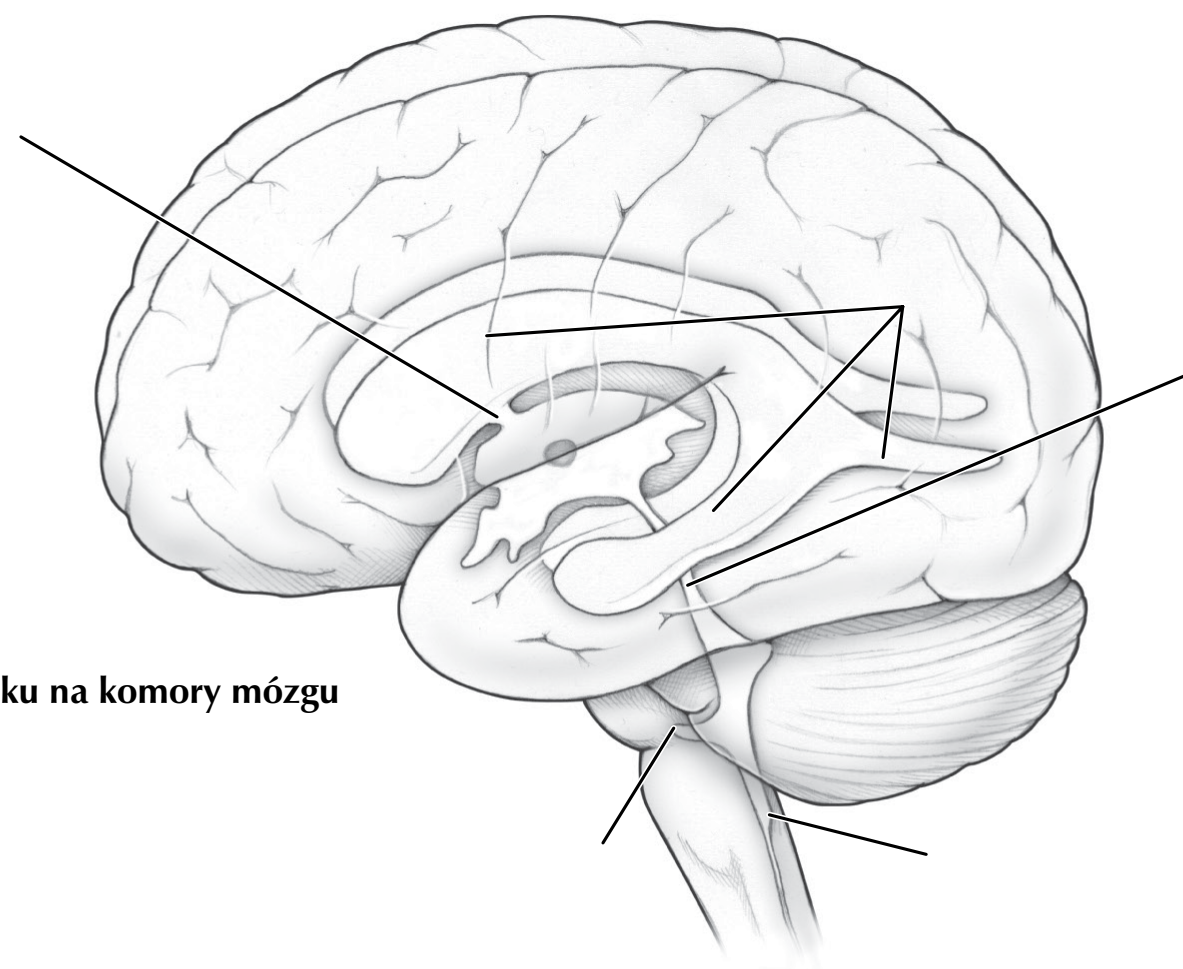

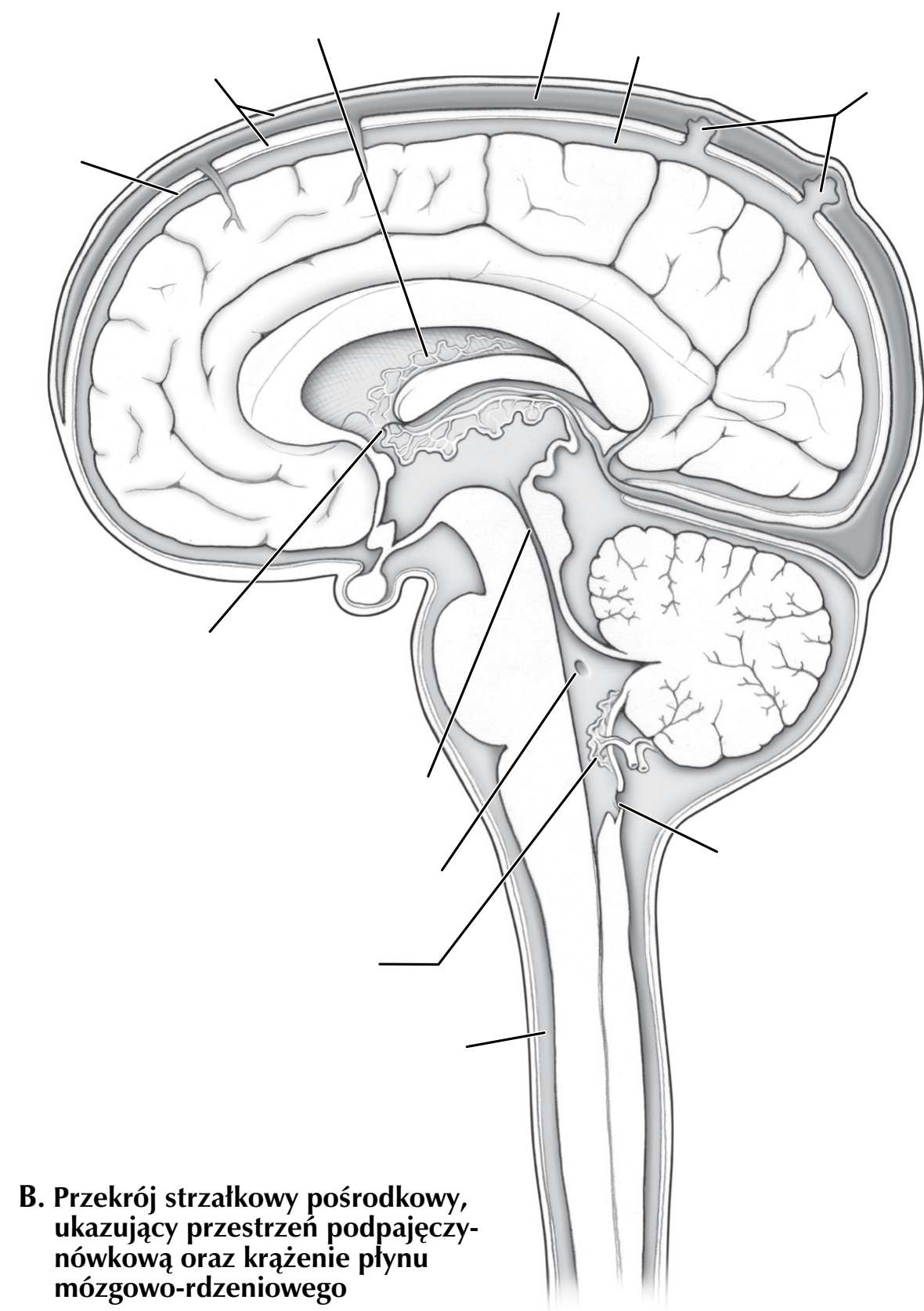

B. Przekrój strzałkowy pośrodkowy, ukazujący przestrzeń podpajęczynówkową oraz krążenie płynu mózgowo-rdzeniowego



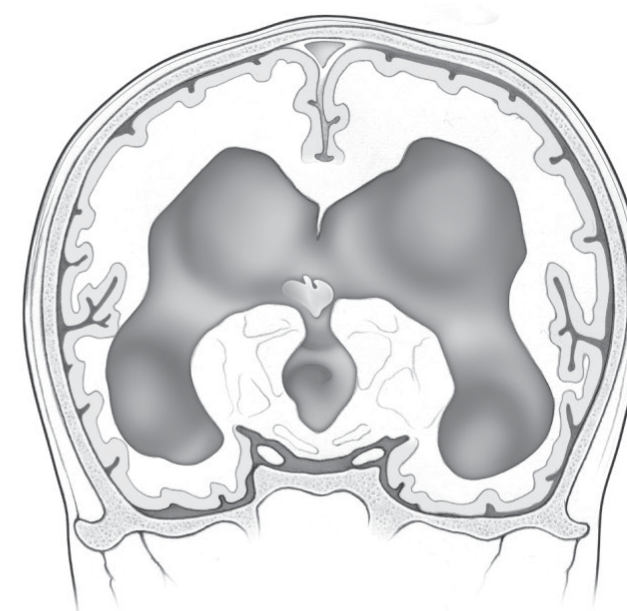

C. Przekrój przez mózgowie ukazujący znaczne poszerzenie komór bocznych oraz komory trzeciej (wodogłowie)